

Erratum: *Experiencias del Programa de atención integral a pacientes con pie diabético en el estado Zulia, Venezuela* [Biotecnol Apl;27(2):101-9]

Fidel E Rivero

Proyecto de pie diabético Cuba-Venezuela
Hospital Universitario Manuel Ascunce Domenech, Camagüey, Cuba

La secuencia de las imágenes en la figura 1 del artículo publicado en versión digital es incorrecto. La secuencia correcta en la versión aceptada del manuscrito se muestra a continuación:

The sequence of images corresponding to Figure 1 in the published version of the article is incorrect. The correct sequence as appearing in the accepted version of the manuscript is as follows:



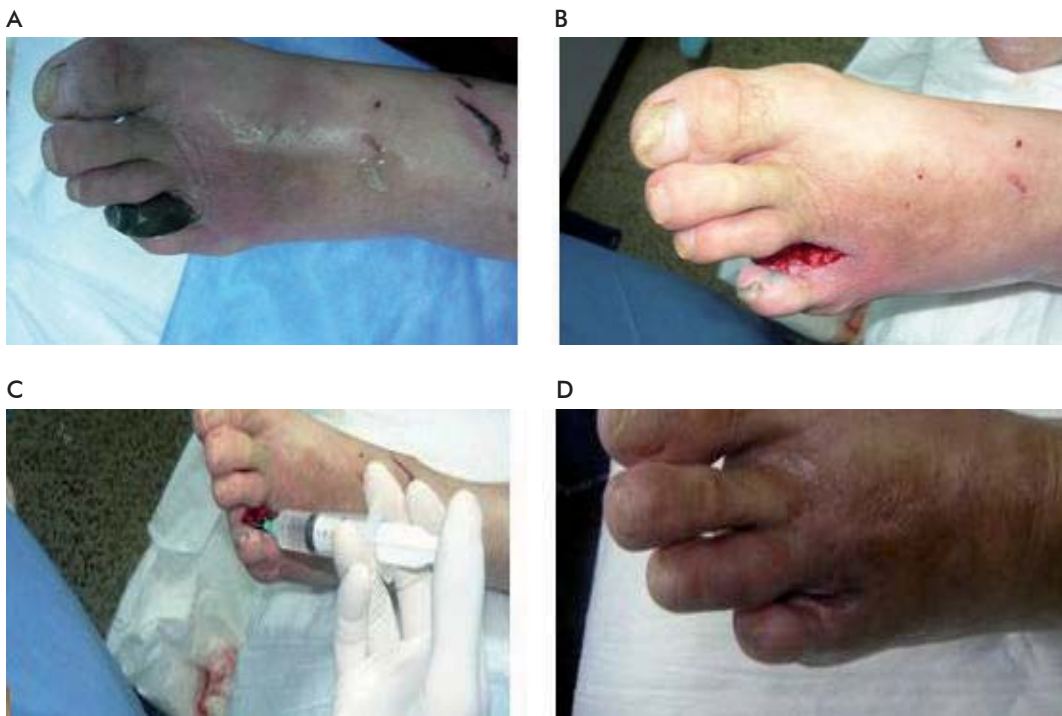

Figura 1. Caso clínico. (A) Paciente ATH, que presentó pie diabético isquémico de grado 4 según Wagner, con gangrena isquémica en el cuarto dedo del pie izquierdo, y arteriopatía moderada severa. (B) Se desarticuló el dedo gangrenoso, (C) y aplicó Heberprot-P de 75 μ g. (D) Se le administraron cinco dosis de Heberprot-P, y se logró granulación en 15 días, y el cierre total en 5 semanas.