

Clásico exantema de “islas blancas en un mar rojo” en el curso de dengue con signos de alarma

Classic “white islands in a sea of red” exanthem in the course of dengue with alarm signs

Ana Claribel Herrera Wainshtok^{1*} <https://orcid.org/0000-0002-2025-7749>

Ivette Trujillo Garmoneda¹ <https://orcid.org/0000-0001-5202-2779>

Dayan Suárez Acevedo¹ <https://orcid.org/0000-0002-1949-2821>

¹Hospital Clínico Quirúrgico “10 de Octubre”. La Habana, Cuba.

* Autor correspondencia: dianatru2015@gmail.com

Recibido: 21/08/2022

Aceptado: 07/09/2022



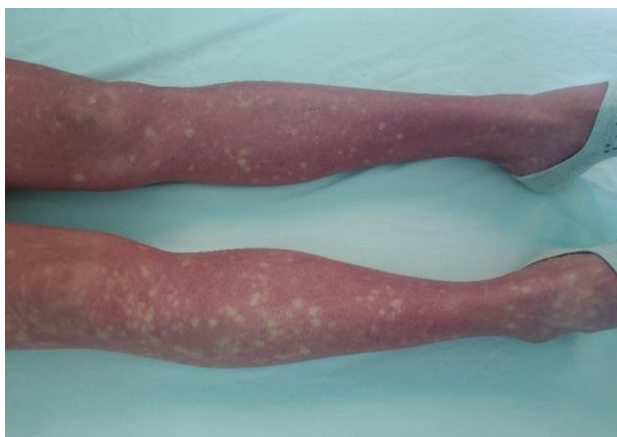

Fig 1- Se observa exantema cutáneo morbiliforme a forma de múltiples lesiones maculares blanquecinas, redondas, confluentes de piel respetada y de diámetro variable, asociadas a petequias diseminadas dando el aspecto de “islas blancas en un mar rojo”.