

Tumor de estroma gastrointestinal: a propósito de un caso y revisión de la literatura

Gastrointestinal stromal tumor: report of a case and review of the literature

Tumor estromal gastrointestinal: relato de um caso e revisão da literatura

Alberto Turruelles Ramírez ^{1*}  <https://orcid.org/0000-0001-9396-2230>

Eduardo C. Sánchez Borges ¹  <https://orcid.org/0000-0003-0696-5391>

Daimi Ricardo Martínez ¹  <https://orcid.org/0000-0003-1343-7407>

¹ Universidad de Ciencias Médicas de Granma. Hospital General Docente Universitario Carlos Manuel de Céspedes. Bayamo, Granma. Cuba.

* Autor para la correspondencia. E-mail: daimiricardomartinez77@gmail.com

RESUMEN

Introducción: los tumores del estroma gastrointestinal (GIST), son las neoplasias de origen mesenquimático más frecuentes del tracto digestivo, sin embargo, representan menos del 1% de todos estos tumores. Actualmente se denominan GIST a los tumores mesenquimales CD117 positivos, fusiformes o epitelioides, primarios del tracto gastrointestinal, epiplón, mesenterio y retroperitoneo.

Presentación de caso: presentamos un paciente de 60 años de edad que fue ingresado en el servicio de Medicina Interna por anemia crónica y dispepsia. Al examen físico se constata en la palpación de abdomen un tumor en hipocondrio derecho y epigastrio, no mesurable, fijo, doloroso.



Esta obra de Multimed se encuentra bajo una licencia

<https://creativecommons.org/licenses/by-nc-sa/4.0/>

Se realizan complementarios como ecografía abdominal, esófago gastroduodenoscopia, TAC abdominal y laparoscopia demostrándose la presencia de un tumor de la curvatura mayor gástrica de aproximadamente 20 cm con crecimiento exofítico. Se interviene quirúrgicamente, realizándose gastrectomía total, esplenectomía y esofagoyeyunostomía. Los resultados definitivos de anatomía patológica informan: tumor de pared gástrica, fusocelular del estroma gastrointestinal, de bajo potencial. Tamaño del tumor 25cm. Índice Mitótico de 1 mitosis por 50 HPF con Inmunohistoquímica positiva para CD117, CD34, cumplió tratamiento quimioterapia y presenta una evolución favorable.

Discusión: los GIST son tumores cuya presencia de síntomas dependerá del tamaño y localización del tumor y puede variar desde formas asintomáticas a casos que se presenten como una emergencia quirúrgica por perforación gástrica o sangramiento digestivo.

Conclusiones: el paciente fue intervenido quirúrgicamente encontrándose un tumor fusocelular del estroma gastrointestinal (GIST) de pared gástrica, de bajo potencial de malignidad, comportamiento agresivo.

Palabras clave: Tumores del estroma gastrointestinal.

ABSTRACT

Introduction: the Gastrointestinal Stroma Tumors (GIST), the neoplasia from which those stem are those of highest mesenchymatic frequency of the digestive tract, However, it represents less than 1 % of all these tumors. At present, mesenchymal name the tumors GIST CD117 positive, fusiform or epithelioid, primary of the tract gastrointestinal, epiplón, mesentery and retro-peritoneum.

Case presentation: we introduced a 60-year-old patient that went through admittance in the Internal Medicine service due to chronic anemia and dyspepsia. To the physical examination through palpation of the abdomen, a tumor in straight hypochondrium and epigastrium is verified, not measurable, It is fixed, painful. Complementary tests are also performed, like abdominal echography, esophagus gastroduodenoscopy abdominal CAT and laparoscopy, showing the presence of a tumor of the bigger gastric curvature of approximately 20 cm with exofitic growth. Surgery is performed, coming true total gastrectomy, splenectomy and esofagoyeyunostomy, which



Esta obra de Multimed se encuentra bajo una licencia

<https://creativecommons.org/licenses/by-nc-sa/4.0/>

have proven to be definite of morbid anatomy, as the inform discloses: Tumor of gastric wall, gastrointestinal fusocellular stroma, of potential bass. Size of the tumor 25cm. Meiotic index of 1 mitosis for 50 HPF with positive Immunohistochemical for CD117, CD34, treatment fulfilled chemotherapy and it presents a favorable evolution.

Discussion: the GIST symptoms are depended of the tumor size and localization. They had some types of clinical presentation such as gastric perforation or haemorrhage.

Conclusion: in the OR we found a gastrointestinal fusocelullar tumor, at the gastric wall. With very aggressive behavior.

Key words: Stroma gastrointestinal tumors.

RESUMO

Introdução: os tumores estromais gastrointestinais (GIST) são as neoplasias mais frequentes de origem mesenquimal do trato digestivo, porém representam menos de 1% de todos esses tumores. Atualmente, os GISTs são positivos para CD117, fusiformes ou epitelióides, tumores mesenquimais primários do trato gastrointestinal, omento, mesentério e retroperitônio.

Apresentação do caso: apresentamos um paciente de 60 anos que deu entrada no serviço de Clínica Médica por anemia crônica e dispepsia. O exame físico revelou tumor doloroso, fixo e não mensurável em quadrante superior direito e epigástrio à palpação de abdome. Exames complementares como ultrassonografia abdominal, gastroduedenoscopia de esôfago, tomografia computadorizada de abdome e laparoscopia são realizados, demonstrando a presença de tumor da grande curvatura gástrica de aproximadamente 20 cm com crescimento exófito. Foi realizada intervenção cirúrgica, realizando gastrectomia total, espelentomia e esofagojejunostomia. Os resultados definitivo do laudo anatomopatológico: tumor da parede gástrica, fusocelular do estroma gastrointestinal, de baixo potencial. Tamanho do tumor: 25cm. Índice mitótico de 1 mitose por 50 HPF com imunoistoquímica positiva para CD117, CD34, foi submetido a tratamento quimioterápico e apresenta evolução favorável.



Esta obra de Multimed se encuentra bajo una licencia

<https://creativecommons.org/licenses/by-nc-sa/4.0/>

Discussão: GISTs são tumores cuja presença de sintomas dependerá do tamanho e localização do tumor e podem variar desde formas assintomáticas até casos que se apresentam como emergência cirúrgica por perfuração gástrica ou sangramento digestivo.

Conclusões: a paciente foi operada e encontrou tumor de células fusiformes do estroma gastrointestinal (GIST) da parede gástrica, com baixo potencial de malignidade e comportamento agressivo.

Palavras-chave: Tumores estromais gastrointestinais).

Recibido: 9/1/2021

Aprobado: 15/1/2021

Introducción

Los tumores del estroma gastrointestinal (GIST), son las neoplasias de origen mesenquimático más frecuentes del tracto digestivo, sin embargo, representan menos del 1% de todos estos tumores. Su incidencia se estima en alrededor de 10 a 20 casos por millón de personas, teniendo una prevalencia superior debido al curso clínico prolongado de la enfermedad, el cual puede extenderse entre 10 a 15 años. En países desarrollados como Estados Unidos se diagnostican alrededor de 2000 a 5000 nuevos casos, entre 7 y 20 casos por millón de habitantes cada año, mientras que entre 1998 y 2004 Suecia, Irlanda y Reino Unido mostraron altas tasas de incidencia de 14,5; 11 y 10 casos por cada millón de habitantes. Esta entidad no se encuentra asociada a localizaciones geográficas, grupos étnicos, ocupación, razas o sexo; aunque algunos autores plantean una frecuencia superior en hombres de raza negra. Generalmente se diagnostican en pacientes mayores de 40 años de edad, con una edad promedio que oscila entre los 50 a 60 años, es rara en niños y adultos jóvenes, en los cuales de aparecer se asocia a la triada de Carney 000 o algún tipo de predisposición genética. ⁽¹⁻⁴⁾



Esta obra de Multimed se encuentra bajo una licencia

<https://creativecommons.org/licenses/by-nc-sa/4.0/>

Hace dos décadas Golden y Scout describieron por vez primera los GIST como neoplasias derivadas de músculo liso (Leiomiomas, leiomioblastomas, sarcomas, entre otras); o de tejido neural (schwannomas, neurofibromas, ganglioneuromas), Mazur y Clarks fueron los primeros en utilizar el término de tumor estromal gastrointestinal. No sería hasta la utilización de la inmunohistoquímica, microscopía electrónica y biología molecular y la subsiguiente demostración de la ausencia de marcadores musculares y la presencia ocasional de marcadores neurales lo que les permitiría a Mazur y Clarks ser los primeros en utilizar el término de tumor del estroma gastrointestinal para definirlos. Estos tumores eran apenas comprendidos hasta que en 1998 Kindblom plantea su origen a partir de las células de Cajal, ubicadas en los plexos mientéricos de la pared gastrointestinal, las cuales responden al oncogén CD117, c-KIT (receptor de tirosina quinasa); de tal forma que hoy en día se denomina GISTs a aquellos tumores mesenquimales, fusiformes o epitelioides, primarios del tracto gastrointestinal, epiplón, mesenterio y retroperitoneo, a diferencia de otros de origen muscular liso y neural.^(3,5-7)

Presentación del caso

Paciente masculino de 60 años de edad, con antecedentes de hipertensión arterial lleva tratamiento con captopril 50 mg al día, acude a consulta de medicina interna por cansancio, inapetencia, refiere que un mes antes de la consulta comenzó con malestar al ingerir alimentos, intolerancia a las grasas y náuseas. Niega dolor abdominal.

Examen Físico: mucosas: hipocoloreadas y húmedas.

Aparato respiratorio: murmullo vesicular audible en ambos campos pulmonares, no se auscultan estertores. Presión Arterial: 140/90 mm Hg.

Abdomen: simétrico, blando, depresible, no doloroso, se palpa un tumor en zona de epigastrio y en hipocondrio izquierdo, fijo, no doloroso, no medible.

Tejido celular subcutáneo: no edemas

Sistema nervioso: sensorio libre.



Esta obra de Multimed se encuentra bajo una licencia

<https://creativecommons.org/licenses/by-nc-sa/4.0/>

Química sanguínea:

- ✓ Hb: 73g/L
- ✓ Leucocitos: 5.3/x10⁹
- ✓ Eritro: 26

Coagulograma Completo:

- ✓ Glicemia: 3.5 mmol/l
- ✓ Creatinina: 66 mmol/l
- ✓ Proteínas totales: 72 mmol/l
- ✓ Colesterol: 2,5 mmol/l
- ✓ TGP: 16.0 mmol/l
- ✓ TGO.8 .0 mmo/l
- ✓ GGT.11.0 mmol/l
- ✓ Fosfatasa alcalina: 116 mmol/l
- ✓ Triglicéridos: 1.8mmo/l
- ✓ Colesterol: 2, 5 mmol/l

Ultrasonido Abdominal: hígado de tamaño normal, homogéneo. Páncreas de tamaño normal, Vesícula, vías biliares intra y extra hepáticas normales. Llama la atención imagen tumoral que se proyecta en hipocondrio izquierdo, de 20 x 15 com, ecogénica, en íntima relación con hilio esplénico, por delante de cuerpo y cola del páncreas.

Tomografía Axial Computarizada (TAC) de abdomen: LOE gástrica que infiltra, bazo, lóbulo izquierdo del hígado, presencia de adenopatías del tronco celiaco y borde superior del páncreas. Con densidad variable, contornos bien definidos, sin variación luego de la administración de contraste. (Fig. 1)



Esta obra de Multimed se encuentra bajo una licencia

<https://creativecommons.org/licenses/by-nc-sa/4.0/>



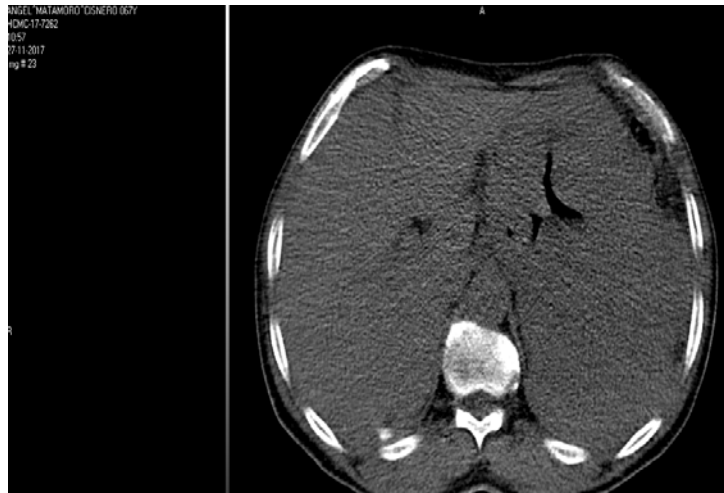

Fig. 1. TAC contrastada de abdomen.

Endoscopia oral: esófago mucosa normal, estómago con mucosa que muestra eritema en cuerpo alto y cardias, de la cual se toman varios ponches para biopsia. Píloro y bulbo duodenal normales. Conclusión gastritis Crónica.

Laparoscopia: se observa gran LOE de estómago, fija, irregular, crecimiento posterior, de superficie irregular, con vasos de neoformación, infiltración esplénica.

Biopsia gástrica: gastritis crónica severa.

Teniendo en cuenta los exámenes realizados se plantea una LOE gástrica, origen mesenquimal. Se discute el paciente en consulta multidisciplinaria y se decide la intervención quirúrgica. Se realiza laparotomía exploratoria encontrando una gran masa tumoral, localizada en fundus gástrico con crecimiento exófitico, fija, adherido al bazo, con adenopatías peripancreáticas y peritumorales. Se realiza gastrectomía total + Linfadenectomía + esplenectomía+ esofagoyeyunostomía en Y de Roux + yeyunostomía para nutrición precoz. (Fig. 2 y Fig. 3)



Esta obra de Multimed se encuentra bajo una licencia

<https://creativecommons.org/licenses/by-nc-sa/4.0/>



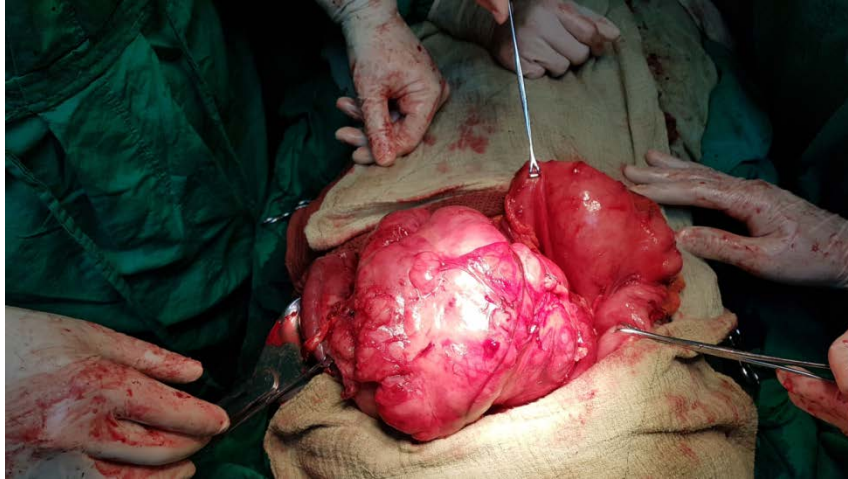

Fig. 2. Transoperatorio. LOE gástrica (GIST).



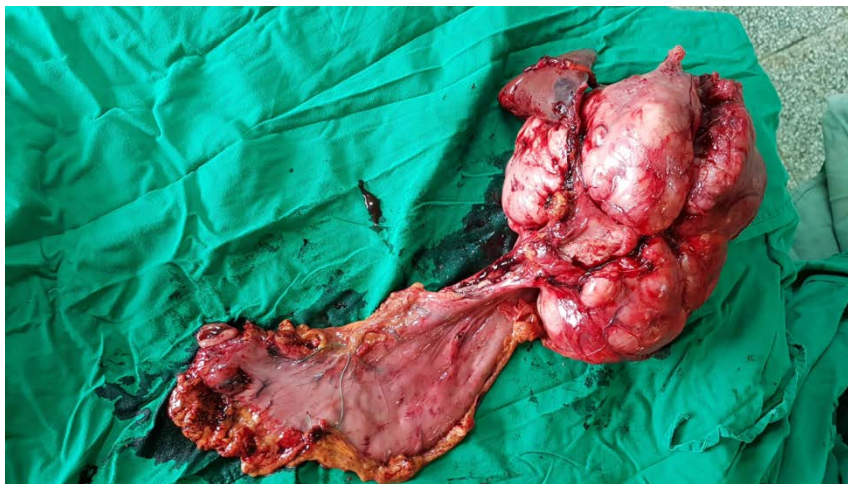

Fig. 3. Pieza extraída. GIST de fundus gástrico. Obsérvese el bazo adherido al tumor.

Evolución favorable postoperatoria: inicio de la nutrición por sonda de yeyunostomía a las 48 horas de la intervención. A los 5 días comienza la nutrición por vía oral. Evolución favorable, es egresado a los 9 días sin complicaciones.

Informe histológico: pieza quirúrgica, bazo, estómago con LOE, adenopatías nivel I, II y suprapancreáticas.

Tumor del estroma gastrointestinal (GIST) de bajo potencial maligno de localización gástrica que mide 25x15x13cm , peso 5 kg, de bordes bien delimitados con áreas de necrosis



Esta obra de Multimed se encuentra bajo una licencia

<https://creativecommons.org/licenses/by-nc-sa/4.0/>

Bordes quirúrgicos no infiltrados. Se examina 10 ganglios que miden entre 0.5- 2 cm que muestra moderada reacción inflamatoria, sin atipicidad.

Se envían bloques y láminas al centro nacional de Oncología INOR; se realiza marcadores tumorales e inmunohistoquímica.

Se informa: tumor fusocelular del estroma gastrointestinal (GIST) de pared gástrica, de bajo potencial de malignidad, comportamiento agresivo.

Índice Mitótico de 1 mitosis por 50 HPF.

Inmunohistoquímica:

- ✓ CD117-Positivo: XXX
- ✓ CD34- Positivo: XXX

Alfa Actinina: negativo.

K167: positivo en el 2% de los medios tumorales.

Se interconsulta con oncología para seguimiento, decidiéndose no administrar tratamiento con citostáticos.

Discusión

La localización más frecuente del tumor es el estómago en su parte media, seguida del antro (60-70%), intestino delgado (25-35%), colon y recto (5%), esófago y apéndice (menos del 2%); pueden surgir además desde el omento e intestino mesentérico, así como retroperitoneales, estos reportes son excepcionales y suelen asociarse a lesiones primarias en estómago o intestino. ^(1, 5,7)

Hace dos décadas Golden y Scout describieron por vez primera los GIST como neoplasias derivadas de músculo liso (leiomiomas, leiomioblastomas, sarcomas, entre otras); o de tejido neural (schwannomas, neurofibromas, ganglioneuromas), Mazur y Clarks fueron los primeros en utilizar el término de tumor estromal gastrointestinal. No sería hasta la utilización de la inmunohistoquímica,



Esta obra de Multimed se encuentra bajo una licencia

<https://creativecommons.org/licenses/by-nc-sa/4.0/>

microscopía electrónica y biología molecular y la subsiguiente demostración de la ausencia de marcadores musculares y la presencia ocasional de marcadores neurales lo que les permitiría a Mazur y Clarks ser los primeros en utilizar el término de tumor del estroma gastrointestinal para definirlos. Estos tumores eran apenas comprendidos hasta que en 1998 Kindblom plantea su origen a partir de las células de Cajal, ubicadas en los plexos mientéricos de la pared gastrointestinal, las cuales responden al oncogén CD117, c-KIT (receptor de tirosina quinasa); de tal forma que hoy en día se denomina GISTs a aquellos tumores mesenquimales, fusiformes o epitelioides, primarios del tracto gastrointestinal, epiplón, mesenterio y retroperitoneo, que a diferencia de otros de origen muscular liso y neural, expresan en el 95% de los casos el receptor de membrana para el factor derivado de stem cells con actividad sobre el receptor tirosina-quinasa conocido como CD117 o c-KIT, ubicado en el cromosoma 4(4q11-q12) positivo, el cual se cree controla la proliferación celular y la apoptosis; en 1998 Hirota et al, demostraron el papel de la mutación de este protooncogen en la aparición de esta enfermedad. Otros marcadores frecuentemente positivos, pero no específicos, incluyen CD34 (60-70% de los casos) y actina músculo liso (30-40% de los casos), menos común S-100 (5%), desmina (raro) y marcadores neuroendocrinos (enolasa neuronal específica y cromogranina). (2, 3, 5,7)

Anatomopatológicamente, su aspecto depende del tamaño, el cual oscila entre 0.8 y 38 cms, los pequeños aparecen como nódulos serosos intramurales o submucosos, entretanto los grandes pueden llegar a tener crecimiento exofítico hacia la luz y se ulcera la mucosa hasta 20-30% de los casos. Además, pueden llegar a protruir hacia la superficie serosa, con gran componente extraparietal que enmascara su origen digestivo. Su aspecto microscópico es variable debido a los diferentes tipos celulares que pueden aparecer y dentro de los cuales se pueden distinguir tres categorías: de células fusiformes (77%), epitelioides (8%) y mixtas (15%). Otros rasgos estructurales característicos son la presencia de estroma hialino, rico en fibras colágenas, el infiltrado inflamatorio linfocitario o la existencia de estroma mixoide, con cambios microquísticos, que recuerdan, junto a las empalizadas a los schwannomas. Con microscopio electrónico se detectan células con diferenciación muscular lisa (vesículas de pinocitosis, cuerpos densos subplasmalémicos y abundantes microfilamentos), diferenciación neural (uniones intercelulares primitivas, numerosos



Esta obra de Multimed se encuentra bajo una licencia

<https://creativecommons.org/licenses/by-nc-sa/4.0/>

microtúbulos y gránulos de tipo neurosecretor), ambos tipos de diferenciación o ninguno de ellos.⁽⁴⁾

Estas características fueron la causa de que se propusiera una clasificación de los GISTs de acuerdo al grado de diferenciación en cuatro grupos: GISTs con diferenciación muscular lisa, GISTs con diferenciación neural, GISTs con diferenciación dual muscular y neural y GISTs sin diferenciación. Esta clasificación ha perdido vigencia hoy en día pues consideraba a todas las neoplasias con diferenciación neural, dual o sin diferenciación, como malignas o potencialmente malignas y porque no contemplaba la histogénesis de los GISTs.⁽⁴⁾

La presencia de síntomas dependerá del tamaño y localización del tumor y puede variar desde formas asintomáticas a casos que se presenten como una emergencia quirúrgica por perforación gástrica o sangramiento digestivo. La presentación clínica más común es la hemorragia gastrointestinal, signos y síntomas importantes constituyen además el dolor abdominal (54% de los casos), masa palpable (29% de los casos) y otros menos específicos pero importantes también para establecer el diagnóstico como: náuseas, vómitos y pérdida de peso.⁽⁵⁾

Muchos de estos tumores solían ser de difícil diagnóstico preoperatorio, incluso muchas veces se llegaba a este post mortem. La introducción de la Ultrasonografía, la Tomografía Axial Computarizada (TAC) simple y contrastada y la endoscopia digestiva facilitan su diagnóstico; aunque el diagnóstico definitivo y con valor pronóstico, además, de este tumor, lo constituye el estudio inmunohistoquímico CD117 (95% de positividad).^(1, 3, 5,8)

El tratamiento es esencialmente quirúrgico, ya sea cirugía abierta, endoscópica o laparoscópica o reducción preoperatoria con embolización del tumor. La quimioterapia y la radioterapia convencional son muy poco eficaces. En el año 2000 se usó por vez primera un agente oral inhibidor selectivo del receptor kit de la tirosinasa, el Mesilato de Imatinib, para tratar un paciente con GIST metastásicos y se comprobó su efecto benéfico. Parece tener resultados esperanzadores para tumores no resecables o metastásicos, por ello en 2002 la Food and Drug Administration (FDA) estadounidense aprobó su uso para GIST metastásicos o irresecables y en 2006 aprobó el Sunitinib para los casos resistentes al Imatinib.^(2,5)



Esta obra de Multimed se encuentra bajo una licencia

<https://creativecommons.org/licenses/by-nc-sa/4.0/>

El recuento mitótico y tamaño tumoral son los principales factores pronósticos identificados relacionados con progresión de la enfermedad y supervivencia, resultando en ocasiones, sin embargo, difícil de predecir su comportamiento biológico (benigno/maligno), motivo por el cual las principales clasificaciones actuales recomiendan más bien catalogarlos de acuerdo al riesgo asociado a metástasis y supervivencia, existiendo actualmente según la clasificación propuesta por la OMS 8 grupos pronósticos, lo cual demuestra el comportamiento variable de esta neoplasia, y por tanto lo complejo que resulta intentar definir si estos tumores presentarán un comportamiento benigno, incierto (bordelinde) o maligno. Otras variables morfológicas pronósticas consideran el compromiso de la mucosa, presencia de necrosis, hiper celularidad, pleomorfismo celular y localización anatómica. ⁽⁵⁾

El patrón histológico de estos tumores, corresponden al tipo fusiforme: tipo epitelioides y tipo mixto (mezcla de fusiforme y epitelioides). En una revisión respecto al tema, refiere que tanto en los casos gástricos, de intestino delgado y colon predomina el tipo fusiforme (70 a 80%) y epitelioides (20 a 30%), correspondiendo este patrón histológico del tipo fusiforme como nuestro caso. ⁽⁹⁾

La oncoproteína CD117/c-kit se ha convertido, por tanto, en un marcador imprescindible en el diagnóstico de estos tumores. Además de la expresión de CD117/c-kit, en los tumores GIST se observa positividad para CD34 entre un 60-70% de los casos, actina de músculo liso (30-40%) y alrededor de un 5% para proteína S100. Ninguno de estos marcadores es específico para los GIST. Sólo un pequeño porcentaje de casos (1-2%) presentan positividad para la desmina de forma focal. La inmunotinción para CD34 es más frecuente en tumores de colon y esófago y para actina de músculo liso en tumores de intestino delgado. ⁽¹⁰⁾

Conclusiones

El paciente fue intervenido quirúrgicamente encontrándose un tumor fusocelular del estroma gastrointestinal (GIST) de pared gástrica, de bajo potencial de malignidad, comportamiento agresivo.



Esta obra de Multimed se encuentra bajo una licencia

<https://creativecommons.org/licenses/by-nc-sa/4.0/>

Referencias bibliográficas

1. Soriano Lorenzo J, Lima Pérez M, Soriano García J, Zaldívar Blanco K, Fleites Clavo V. Tumor del estroma gastrointestinal. An Fac med 2019; 80(2): 214-21.
2. Sahin S, Ekin O, Seckin S. The Diagnosis and prognostic utility of DOG1 expression on gastrointestinal stromal tumors. Turk Patoloji Derg 2017; 33(1): 1-8.
3. Haliberto Armenteros B. Presentación de un paciente con tumor estromal gastrointestinal de localización gástrica. CCM 2014; 18(4): 785-92.
4. Von Mehren M, Joensuu H. Gastrointestinal stromal tumors. J Clin Oncol 2018; 36(2): 136-43.
5. Joensuu H, Wadermann E, Sihto H, Eriksson M, Sundby Hall K, Reichardt A, et al. Effecto of KIT and PDGFRA mutations on survival in patients with gastrointestinal stromal tumors trated with adyuvant imatin9ib: an exploratory analysis of a randomized clinical tried. JAMA Oncol 2017; 3(5): 602-9.
6. Gopie P, Mei L, Faber AC, Grossman SR, Smith ST, Boikos SA. Calssification of gastrointestinal stromal tumor síndromes. Endocr Relat Cáncer 2018; 25(2): R49-R58.
7. Casali PG, Zalcberg J, Le Cesne A, Reichardt P, Blay JY, Lindner LH, et al. Ten year progression-free and overall survival in patients with unresectable or metastatic GI stromat tumors: long term analysis of the European Organization for Research and Treatment of cáncer, Italian Sarcoma Group and Australasian Gastrointestinal Trials Groups Inter-group phase III randomized trial on imatininib at two dose levels. J Clin Oncol 2017; 35(15): 1713-20.
8. Verdecía Cañizares C, Villamil Martínez R, Monteros Reyes I, Pineda Frenández D. Tumor estromal gastrointestinal. Rev Cubana Pediatr. [Internet]. 2017 [citado 5/10/2020]; 89(1). Disponible en: <http://www.revpediatria.sld.cu/index.php/ped/article/view/157/87>
9. Sánchez Hidalgo JM, Duran Martínez M, Molero Payan R, Rufian Peña S, Arjona Sánchez A, Casado Adam A, et al. Gatsrointestinal stromal tumors: a multidisciplinary challenge. World J Gastroenterol 2018; 24(18): 1925-41.



Esta obra de Multimed se encuentra bajo una licencia

<https://creativecommons.org/licenses/by-nc-sa/4.0/>

10. Lin M, Du W, Idowu M, Mehren M, Boikos S. Advanced and challenges on management of gastrointestinal stromal tumors. Front Oncol [Internet]. 2018 [citado 9/12/2020]; 8. Disponible en: <https://www.ncbi.nlm.nih.gov/pmc/articles/PMC5949718/>

Conflicto de intereses

Los autores declaran no tener conflicto de intereses.

Contribución de autoría

Alberto Turruelles Ramírez, como autor principal originó la idea del tema sobre “Tumor de estroma gastrointestinal: a propósito de un caso y revisión de la literatura”, realizó el diseño de la investigación y la redacción y corrección del estudio.

Eduardo Carlos Borges Sánchez, participó en la redacción del artículo y búsqueda de bibliografía actualizada.

Daimi Ricardo Martínez, colaboró con la redacción del artículo y procesamiento de la información.

Yo, Alberto Turruelles Ramírez, declaro la veracidad del contenido del artículo: Tumor de estroma gastrointestinal: a propósito de un caso y revisión de la literatura.



Esta obra de Multimed se encuentra bajo una licencia

<https://creativecommons.org/licenses/by-nc-sa/4.0/>