

COMUNICACIÓN BREVE

Incontinencia pigmenti en un recién nacido. Presentación de un caso**Incontinentia Pigmenti in a Newborn. A Case Report**Yahiris García Rodríguez¹ Grethel Castillo Maspons¹¹ Hospital Enrique Cabrera, La Habana, La Habana, Cuba**Cómo citar este artículo:**

Resumen

La incontinentia pigmenti, también conocida como síndrome de Bloch-Sulzberger, es un síndrome neurocutáneo de herencia dominante ligada al cromosoma X, con una variable afectación de tejidos derivados del neuroectodermo y mesodermo: piel, faneras, ojos, sistema nervioso central y dientes. En la etapa neonatal se plantean diagnósticos diferenciales como el impétigo ampollar, penfigoide ampoloso, herpes neonatal, citomegalovirus, mastocitosis, epidermólisis ampollar hereditaria. El diagnóstico temprano permite detectar las posibles afecciones asociadas, que son determinantes para el pronóstico del paciente, razón por la que se decidió la presentación de este caso.

Palabras clave: incontinencia pigmentaria, recién nacido, informes de casos

Abstract

Incontinentia pigmenti, also known as Bloch-Sulzberger syndrome, is an X-linked dominant neurocutaneous syndrome, which variably affects the tissues derived from the neuroectoderm and mesoderm including the skin, hair, nails, eyes, central nervous system and teeth. Differential diagnoses such as bullous impetigo, bullous pemphigoid, neonatal herpes, cytomegalovirus, mastocytosis and epidermolysis bullosa are considered in the neonatal period. Early diagnosis contributes to the identification of associated conditions that determine the patient's prognosis. Hence, we decided to present this case.

Key words: incontinentia pigmenti, infant, newborn, case report

Aprobado: 2015-06-22 11:18:03**Correspondencia:** Yahiris García Rodríguez. Hospital Enrique Cabrera. La Habana. yahigarcia@infomed.sld.cu

INTRODUCCIÓN

La incontinencia pigmenti (IP) es una enfermedad descrita por primera vez por Garrod en 1906 pero, posteriormente, fue definida por Bloch, Sulzberger y colaboradores, en función de sus características clínicas e histopatológicas, por lo que se llegó a conocer como síndrome de Bloch-Sulzberger. Tiene distribución mundial pero su prevalencia es desconocida, existiendo aproximadamente 700 casos reportados desde 1987.¹

Se presenta casi exclusivamente en mujeres, puesto que casi todos los varones mueren en la etapa perinatal a menos que su cariotipo sea 47XXY o presenten una mutación hipomórfica.^{2,3}

La causa de la incontinencia pigmenti es una mutación producida a nivel del gen NEMO/IKKg cuyo locus se encuentra en Xq28, siendo su patrón de herencia de tipo dominante ligada al cromosoma X.^{1,3} Los hallazgos dermatológicos son los primeros en presentarse y se dividen en cuatro estadios: vesículas -generalmente perinatales-, lesiones verrugosas, hiperpigmentación que sigue un patrón característico, y por último lesiones hipocrómicas atróficas o cicatrizales.⁴ Las alteraciones cutáneas pueden estar presentes en el momento del nacimiento o aparecer en los primeros 15 días de vida, con el tiempo, se van atenuando, llegando a desaparecer en la pubertad y fase adulta.

La dificultad del diagnóstico, radica en que el cuarto estadio de la enfermedad es una manifestación tardía, probablemente infradiagnosticada, que consiste en alteraciones

tróficas hipopigmentadas en los miembros inferiores. En algunos casos quedan lesiones neurológicas residuales como retraso mental y/o graves afectaciones motoras y oculares.⁵ Los pacientes presentan fenotipo muy variable debido a la inactivación de uno de los cromosomas X (heterocromatinización) muy temprano en la embriogénesis, que determina la afección variable de distintos órganos. La afectación del sistema nervioso central y ocular pauta el pronóstico. Su detección temprana es importante ya que hoy en día no existe tratamiento etiológico, debiéndose realizar tratamiento de las diferentes manifestaciones.⁶

Por estas razones se decidió la presentación de este caso.

PRESENTACIÓN DEL CASO

Neonato femenina, hija de madre de 31 años de edad con pareja no consanguínea, de color de piel negra, con retraso mental ligero. La madre refirió que cuando ella nació estuvo dos meses ingresada por lesiones en piel pero no se definieron cuáles, ni se le dio un diagnóstico.

Antecedentes obstétricos: embarazo bien controlado. Parto eutócico a las 40 semanas de gestación, cefálica, peso 2 950 gramos. Recién nacido de término, peso adecuado para la edad gestacional, Apgar 9/9.

Al momento del nacimiento se observaron lesiones vesiculoverrugosas con distribución lineal en miembros inferiores y múltiples máculas hiperpigmentadas de más o menos 1mm, algunas más grandes distribuidas por toda la piel. (Figura 1).



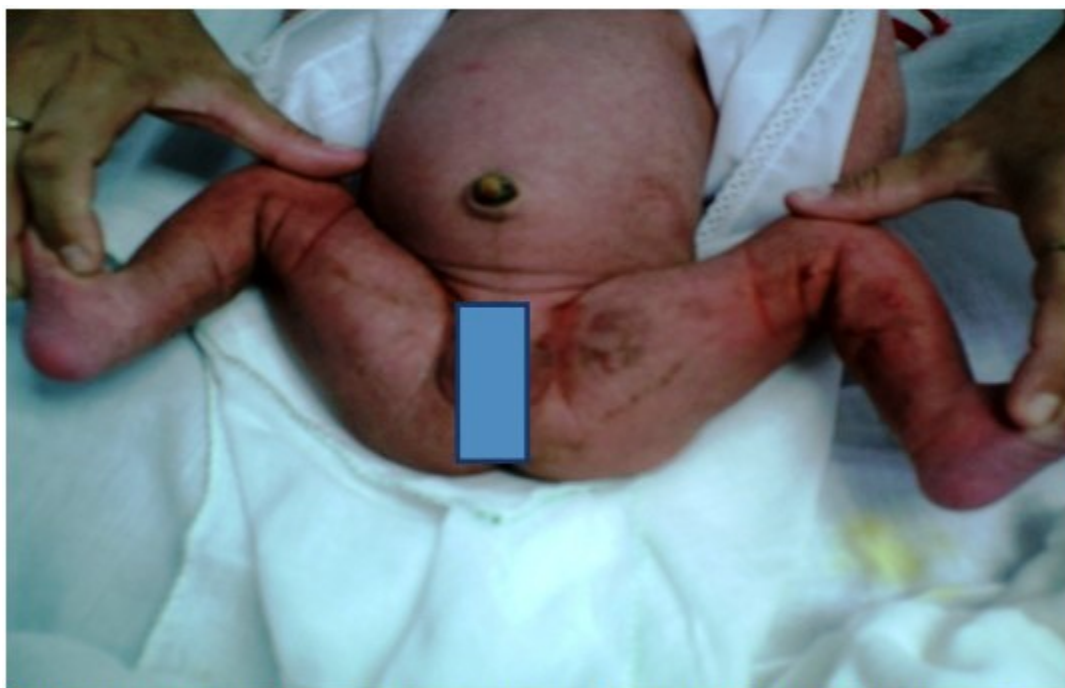

Figura 1. Imagen que muestra las lesiones vesiculoverrugosas con distribución lineal en miembros inferiores.

Se evaluó por el Servicio de Dermatología. Se indicaron exámenes complementarios que arrojaron los siguientes resultados:

Hemograma: Hematocrito: 0,45; leucocitos: 8 000/mm³; neutrófilos: 58 %; eosinófilos: 8 %; linfocitos: 25 %; monocitos: 8 %; basófilos: 1 %.

No fue posible realizar biopsia de las lesiones ya que la madre se negó a la realización del proceder.

Se realizó diagnóstico clínico de incontinencia pigmenti. Se indicó cura de las lesiones con loción antiséptica (Timerosal) no apareciendo nuevas lesiones. Egresó a los seis días de edad con seguimiento por la consulta de Dermatología y Genética.

DISCUSIÓN

La incontinencia pigmenti es una enfermedad genética perteneciente al grupo de las genodermatosis. Es un raro trastorno multisistémico, cuya incidencia es de 1 cada 40 000 nacidos vivos.⁷ Se trasmite en forma dominante ligada al cromosoma X y solo la padecen las mujeres.⁸ Los varones, así como las mujeres, que presentan el defecto en forma

homocigota, son afectados severamente y mueren en el útero por tener el gen anormal en su único cromosoma X. La relación de afectados mujer/hombre es 20:1. A pesar de lo mencionado anteriormente, se han reportado más de 60 varones afectados. Su sobrevivencia se explicaría por uno de los siguientes tres mecanismos.^{9,10}

1. Concomitancia con un cariotipo 47, XXY: correspondiente a síndrome de Klinefelter. Se estima que este mecanismo presenta el 7 % de los varones afectados.
2. Mosaicismo somático: niveles bajos de mosaicismo: 46,XY/47,XXY demostrado solamente mediante la realización de FISH (*Fluorescent In Situ Hybridization*) en interfase usando sondas X e Y.
3. Mutaciones hipomórficas que producen una forma leve de la condición (por ejemplo duplicaciones de un tracto de 7-citocina en el exon 10 del gen NEMO).

En este caso, la madre de la paciente presentaba alteraciones al examen físico y existía el antecedente de retraso mental. En un estudio realizado en 1976 con 653 pacientes se reporta

un 55,4 % de historia familiar definitiva de incontinencia pigmenti.¹¹ Esto podría explicarse porque en algunas mujeres adultas los signos cutáneos desaparecen,¹² o porque las manifestaciones clínicas varían considerablemente incluso entre los miembros de una familia, producto de un mosaicismo funcional por el cual solo algunas células del mismo origen embriológico expresan la alteración genética.⁷

La afectación, tanto del SNC como la ocular, en el primer año de vida, ensombrecerán severamente el pronóstico de estos pacientes. Su detección precoz, por tanto, es importante, ya que hoy todavía no existe un tratamiento etiológico, debiéndose realizar un tratamiento sintomático de las diferentes alteraciones. Las complicaciones neurológicas aparecen en el 30-50 % de los casos¹ y consisten en: retraso mental, crisis convulsivas, parálisis espástica, microcefalia, malformaciones cerebrales y ataxia cerebelosa. Por regla general, estos pacientes presentan un cuadro de encefalopatía aguda en época neonatal que cursa con crisis convulsivas de repetición. Las lesiones cutáneas del cuero cabelludo ubicadas principalmente en vértex en el 38 % de los casos se asocian con frecuencia a lesiones cerebrales subyacentes. Esta característica constituye una expresión de la lyonización genética en estas pacientes, es decir el proceso por el cual algunas células del mismo origen embriológico expresan el defecto y otras no.¹³ Los ojos pueden mostrar todo tipo de alteraciones: microftalmía, papilitis, retinopatía, deformidad de los párpados, su frecuente asociación con la afectación del SNC y su posible aparición en el primer año de vida obligan a realizar controles oftalmológicos precoces. La dentición en estos niños presenta frecuentemente hipodoncia o anodoncia (en torno al 43 %), retraso en su erupción, deformidades constitucionales (dientes cónicos) y alteraciones del esmalte, siendo esta la afectación extracutánea más frecuente. Se afectan tanto los dientes temporales como los permanentes.⁵

A nivel óseo las alteraciones se caracterizan por la presencia de hemivértebras, escoliosis, espina bífida, sindactilia, anomalías del oído, costillas extra y deformidades del cráneo. Otra alteración característica de estos enfermos son los tumores queratósicos periungueales, que aparecen entre la pubertad y la 3ª década de la vida, localizándose sobretudo en los dedos de los pies; pueden evolucionar hacia la regresión

espontánea o a veces hacia un crecimiento continuo con dolor, distrofia ungueal y destrucción ósea de la falange distal (a pesar de su histología benigna precisan, en estos casos, ser extirpados).¹⁴

El tratamiento se decide en función de las anomalías extracutáneas ya que las lesiones de piel son benignas. Las lesiones cutáneas son autorresolutivas y su tratamiento puede ser sintomático.¹⁵

Para finalizar, es importante resaltar que la IP se considera una enfermedad genética, potencialmente grave, que obliga al seguimiento multidisciplinar precoz del paciente e impone el asesoramiento genético a la familia. Por tanto, el diagnóstico precoz de estos casos asienta en el reconocimiento de las lesiones cutáneas iniciales, y así contemplar la IP como parte del diagnóstico diferencial de los eritemas vesiculoampollosos neonatales.

REFERENCIAS BIBLIOGRÁFICAS

1. Castroviejo PI. Incontinencia pigmenti: hallazgos clínicos y radiológicos en una serie de 12 pacientes. Sociedad Española de Neurología. 2006 ; 21 (5): 239-48.
2. Sheuerle A. Male cases of incontinencia pigmenti: A case and review. Am J Med Genet. 1998 ; 77 (3): 201-18.
3. Leyva-Sartori F, Cortez-Franco D, Carahyua-Pérez D. Incontinencia pigmenti. Dermatol Peru. 2006 ; 16 (1): 72-5.
4. García García A, Hernández García I, de León Ojeda N, Acosta Sabatés M, Marrón Portales L. Revisión clínica de 28 casos de incontinencia pigmentaria. Rev Cubana Pediatr [revista en Internet]. 2010 [cited 23 Ene 2015] ; 82 (3): [aprox. 12p]. Available from: http://scielo.sld.cu/scielo.php?pid=S0034-7531201000300003&script=sci_arttext.
5. Alonso López P, Castrillo Bustamante S, Álvarez Ningorance P, Adán Pedroso R, Aragón García P. Incontinencia pigmenti. Presentación neonatal. BOL PEDIATR. 2006 ; 46: 46-50.
6. Matelzonas T, Ruvertoni M, Reyno S, Pinchak MC. Incontinencia pigmenti presentación neonatal. A propósito de un caso clínico. Arch Pediatr Urug. 2010 ; 81 (1): 23-9.

7. Buinauskienė J, Buinauskaitė E, Valiukevicienė S. Incontinentia pigmenti in neonates. *Medicina (Kaunas)*. 2005 ; 41 (6): 496-9.
8. Happle R. A fresh look at incontinentia pigmenti. *Arch Dermatol*. 2003 ; 139 (9): 1206-8.
9. Pacheco TR, Levy M, Collyer JC, de Parra NP, Parra CA, Garay M, et al. Incontinentia pigmenti in male patients. *J Am Acad Dermatol*. 2006 ; 55 (2): 251-5.
10. Kenwrick S, Woffendin H, Jakins T, Shuttleworth SG, Mayer E, Greenhalgh L, et al. Survival of male patients with incontinentia pigmenti carrying a lethal mutation can be explained by somatic mosaicism or Klinefelter syndrome. *Am J Hum Genet*. 2001 ; 69 (6): 1210-7.
11. Carney RG. Incontinentia pigmenti: A world statistical analysis. *Arch Dermatol*. 1976 ; 112 (4): 535-42.
12. Moss C. Mosaicismo y lesiones lineales. In: Bologna J, Jorizzo J, Rapini R. *Dermatología*. Barcelona: Elsevier; 2004. p. 873-5.
13. Chan YC, Happle R, Giam YC. Whorled scarring alopecia: A rare phenomenon in incontinentia pigmenti?. *J Am Acad Dermatol*. 2003 ; 49: 929-31.
14. Fernández M, Samela P, Buján M, Merediz J, Pierini A. Recién nacido con lesiones vesicoampollares lineales. *Arch Argent Pediatr*. 2010 ; 108 (1): e5-e8.
15. Fenichel GM. Trastornos paroxísticos epilépticos. In: *Neurología pediátrica clínica: un enfoque por signos y síntomas*. 5ta. ed. Barcelona: Elsevier; 2006. p. 10-22.